

CASE REPORT :

INCIDENTE AD ALTA COMPLESSITA' GESTIONALE

31 Maggio – 1 Giugno 2023 PETRALIA SOTTANA (PA)

01 - GIUGNO - 2014

- Comune - Santo Stefano di Quisquina (AG) - 4614 abitanti
732 m s.l.m., circondato dai monti sicani
- Territorio - Campagna entroterra siciliano
- Strutture di ricezione sanitarie (guardia medica, clinica)





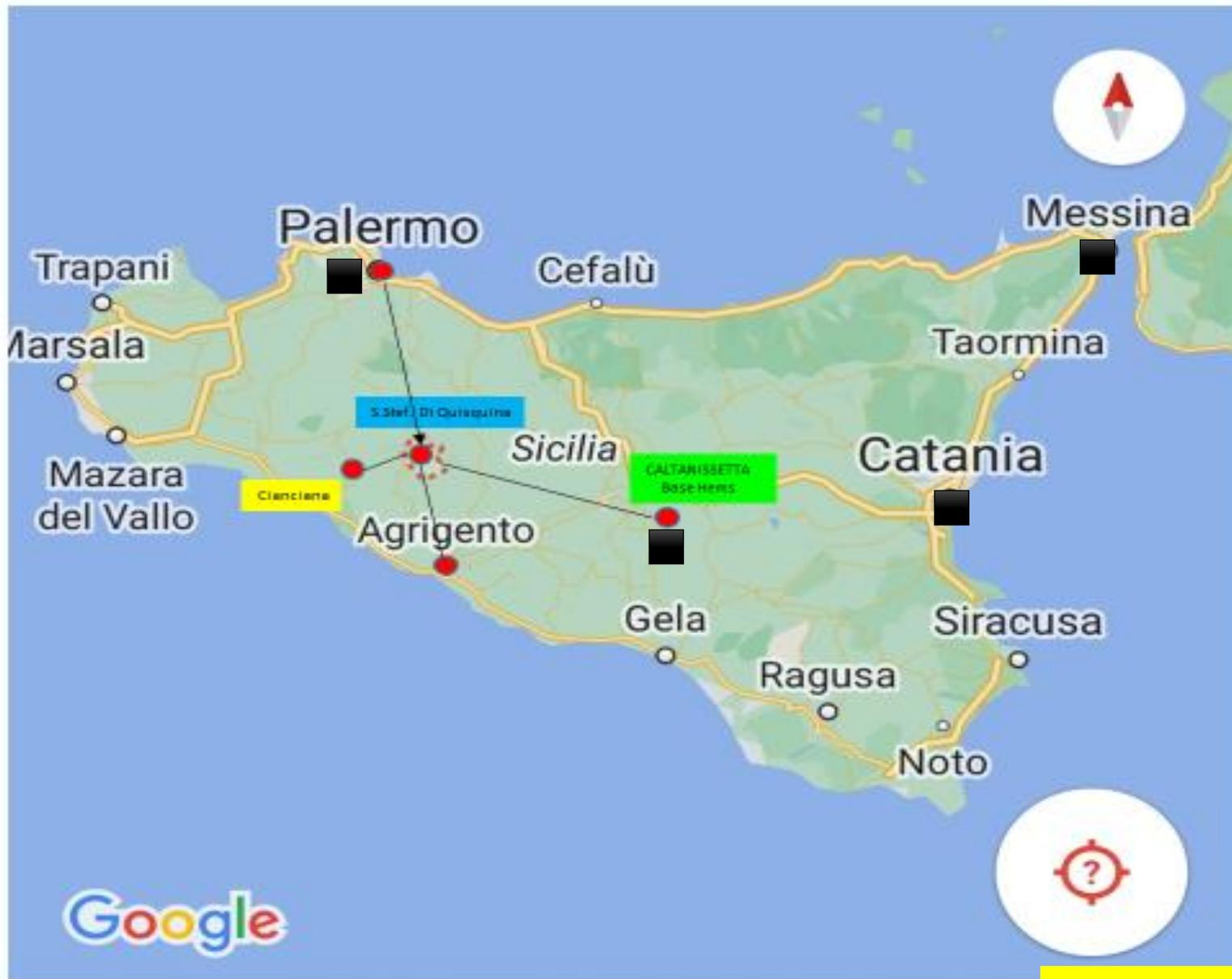

Cianciana → S.Stefano di Quisquina
12,67 Km 7,87 min.

Caltanissetta → S.Stefano di Quisquina
52,20 Km 32,43 min.

Agrigento → S.Stefano di Quisquina
35,63 Km 22,14 min.

Palermo → S.Stefano di Quisquina
56,47 Km 35,09 min.



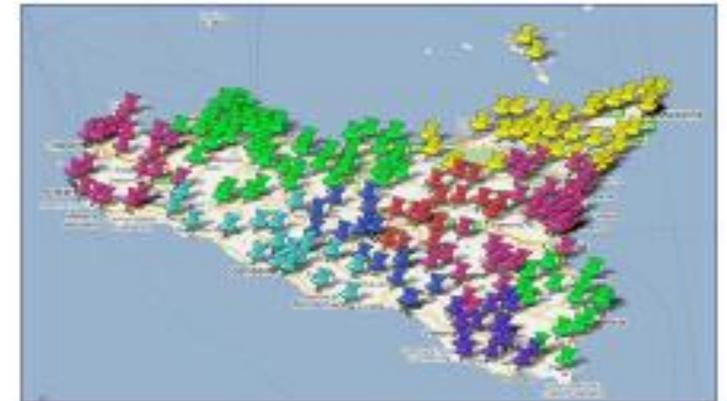

- **357 Mezzi di Soccorso su gomma**
- **7 Automediche**
- **4 Elicotteri + 2 (Pantelleria - Lampedusa)**

IL CASO

- Incidente con veicolo agricolo ; **Motozappa**
- Paziente - C.D.V. Romeno, 37 Anni ,
coniugato con 2 Figli

REPORT TEMPISTICA:

- Ore 12.25 Arrivo chiamata alla C.O 118 Caltanissetta
- Ore 12.27 Dispatch, invio sul posto ABZ Cianciana e VVFF Sez. di AG
- Ore 12.40 Arrivo sul posto ABZ
- Ore 12.33 Partenza elisoccorso, da Eli-base Caltanissetta
- Ore 12.51 Arrivo elicottero sul target (18 min.)

EQUIPAGGI INTERVENUTI

ABZ Cianciana



AUTISTA E SOCCORRITORE

VVFF DI Agrigento



N° 4 VVFF

ELISOCCORSO CL



ANESTESISTA ED INFERMIERE

SCENARIO







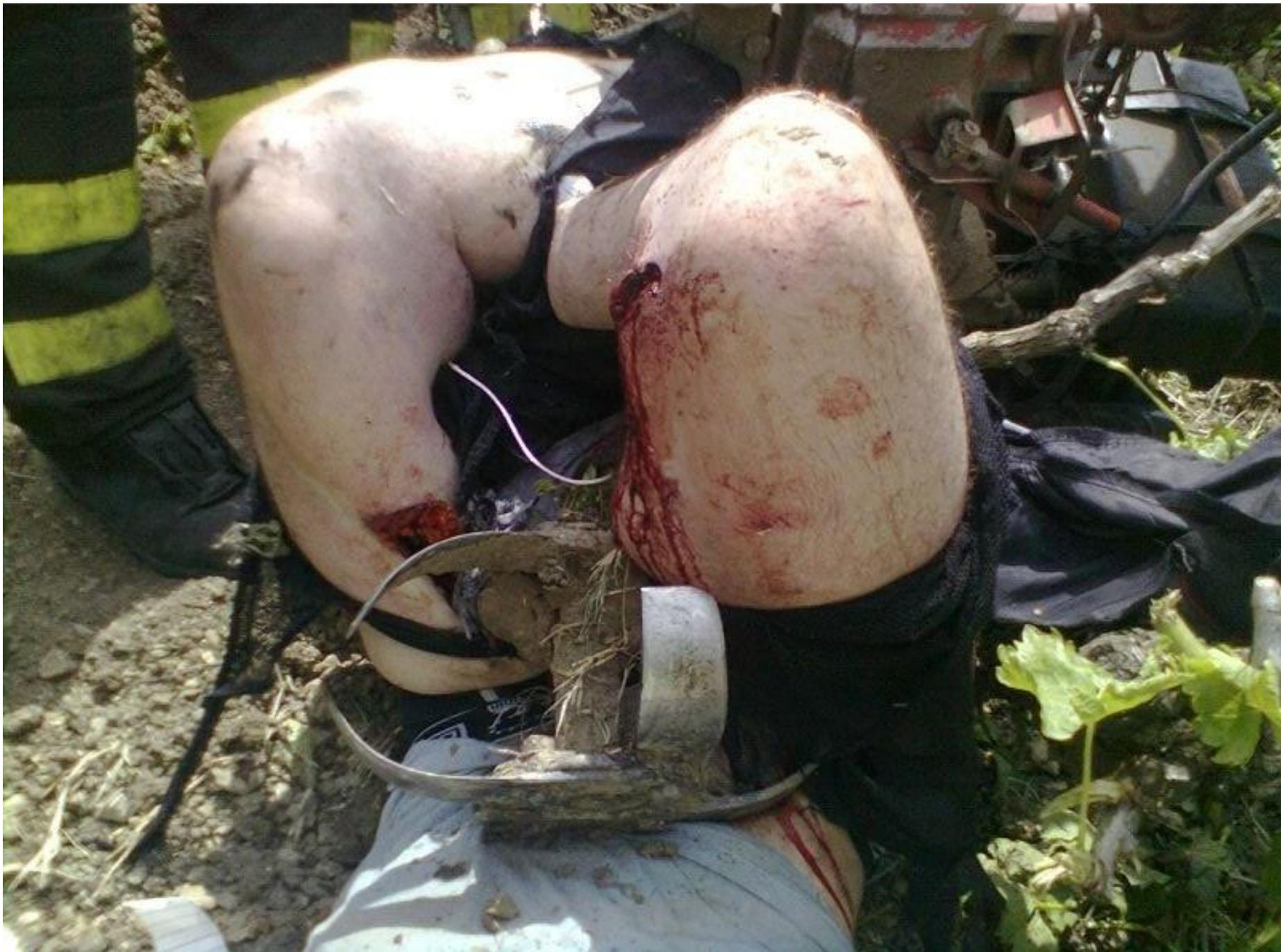

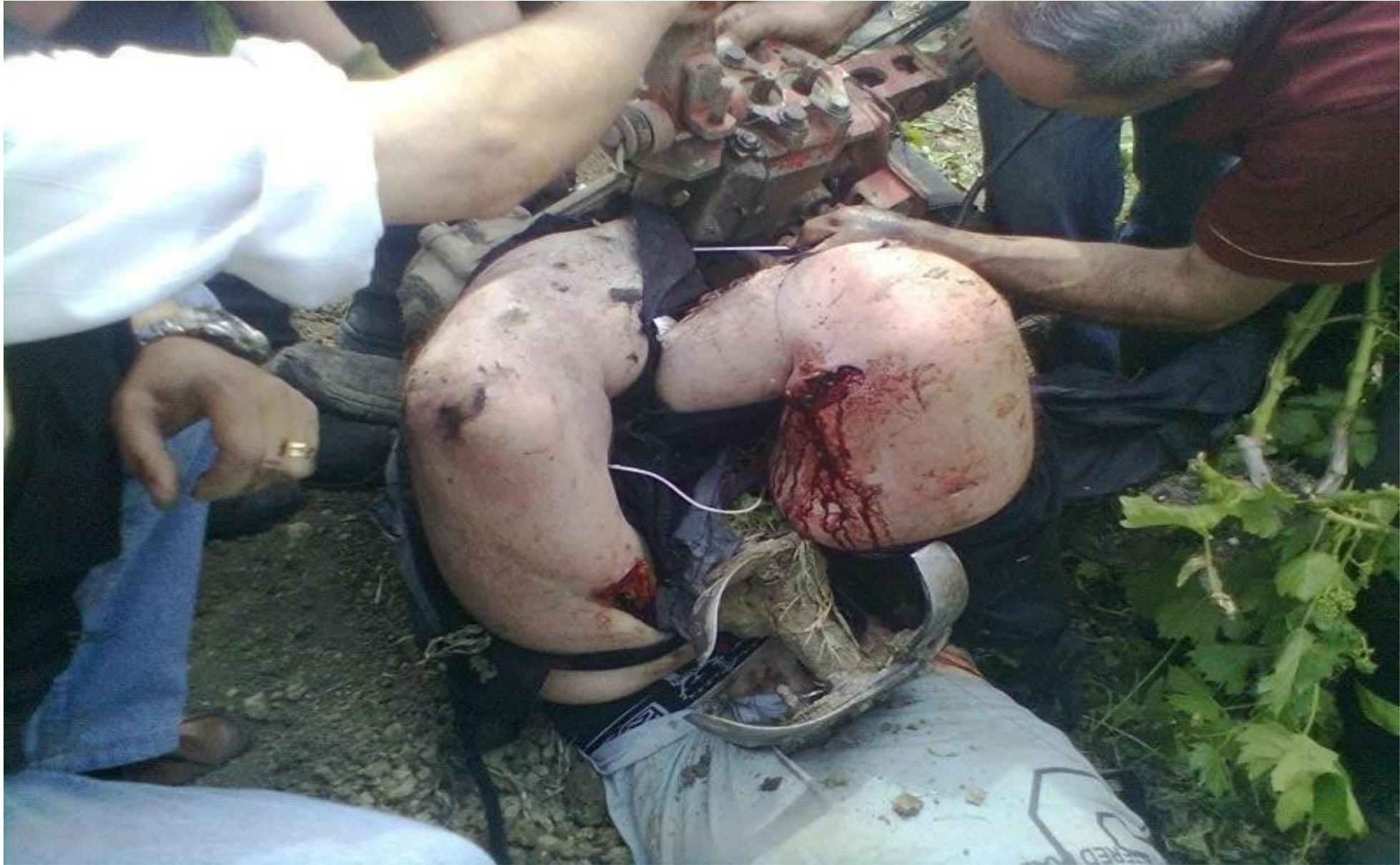

Valutazione Primaria



QUADRO CLINICO E AZIONE

- Aspetto Neurologico – Paziente vigile, cosciente, lucido.
- GCS - 15/15
- Parametri Vitali - (PA 120/70 – FC 70 – Spo2 97%)
- Azioni – incannulamento venoso con doppio accesso G18, O2 Terapia, fasce di EISMARCH, collare cervicale, tavola spinale, ragno, ferma capo.
- Terapia Infusionale - fisiologica 500 ml, Idrocortisone 2000 mg, Tramadolo 100mg, Midazolam 5 mg



LA SCELTA



Ore 13.30 Trasferimento con Elicottero Pz presso HUB, Osp. S'Elia CL

Ore 13.45 Arrivo in Eli-base di Caltanissetta, trasferimento al DEA







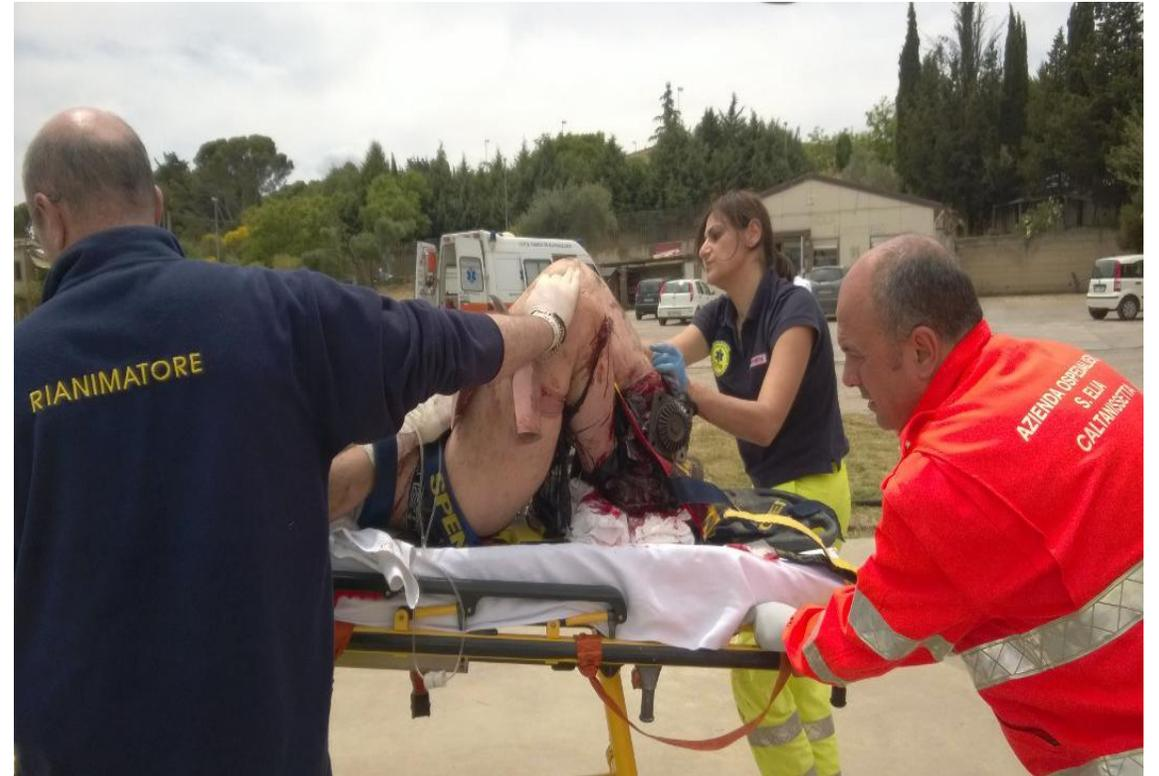

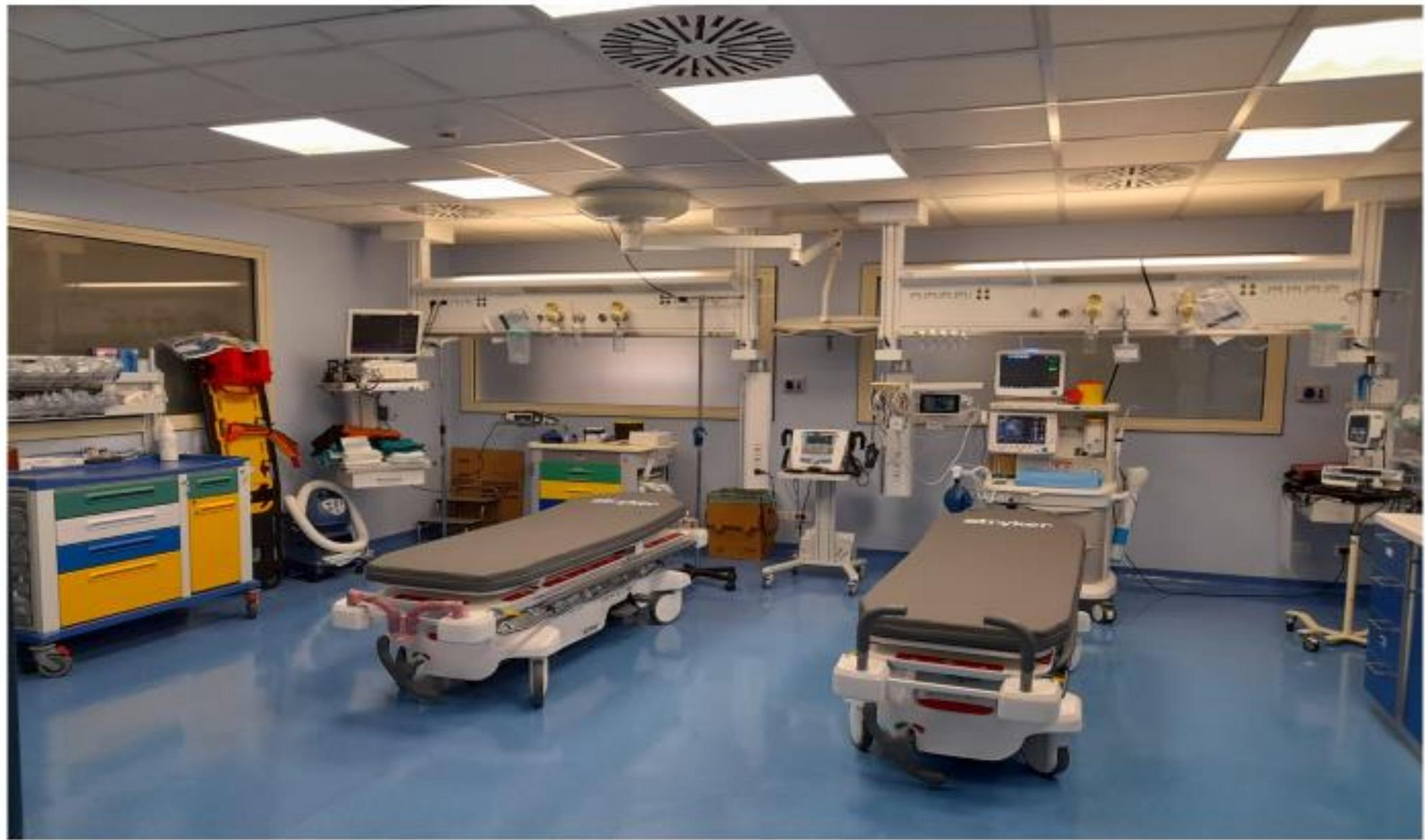

PERCORSO DIAGNOSTICO

- Esami ematici di routine
- Prove crociate + richiesta di 4 sacche di sangue e Plasma
- Catetere vescicale
- ECG
- Consulenza chirurgo vascolare (eco-doppler)
- Consulenza traumatologo
- Tac total body
- Attivazione S.O trauma in urgenza

DIAGNOSI

ELENCO FRATTURE

- Gamba **SX** , frattura scomposta tibia e perone, con vasta lesione lacero-contusa nell'arto inferiore e modificazione dell'asse naturale. in regione di coscia, presenza di ferita lacero-contusa con interessamento muscolare. Presenza polsi .
- Gamba **DX**, in sede di polpaccio omolaterale si evidenzia penetrazione di una delle lame, lesioni lacero contuse alla gamba, ginocchio ed al piede con perdita di sostanza in superficie pre-tibiale

TRATTAMENTO STABILIZZAZIONE FRATTURE IN S.O TRAUMA



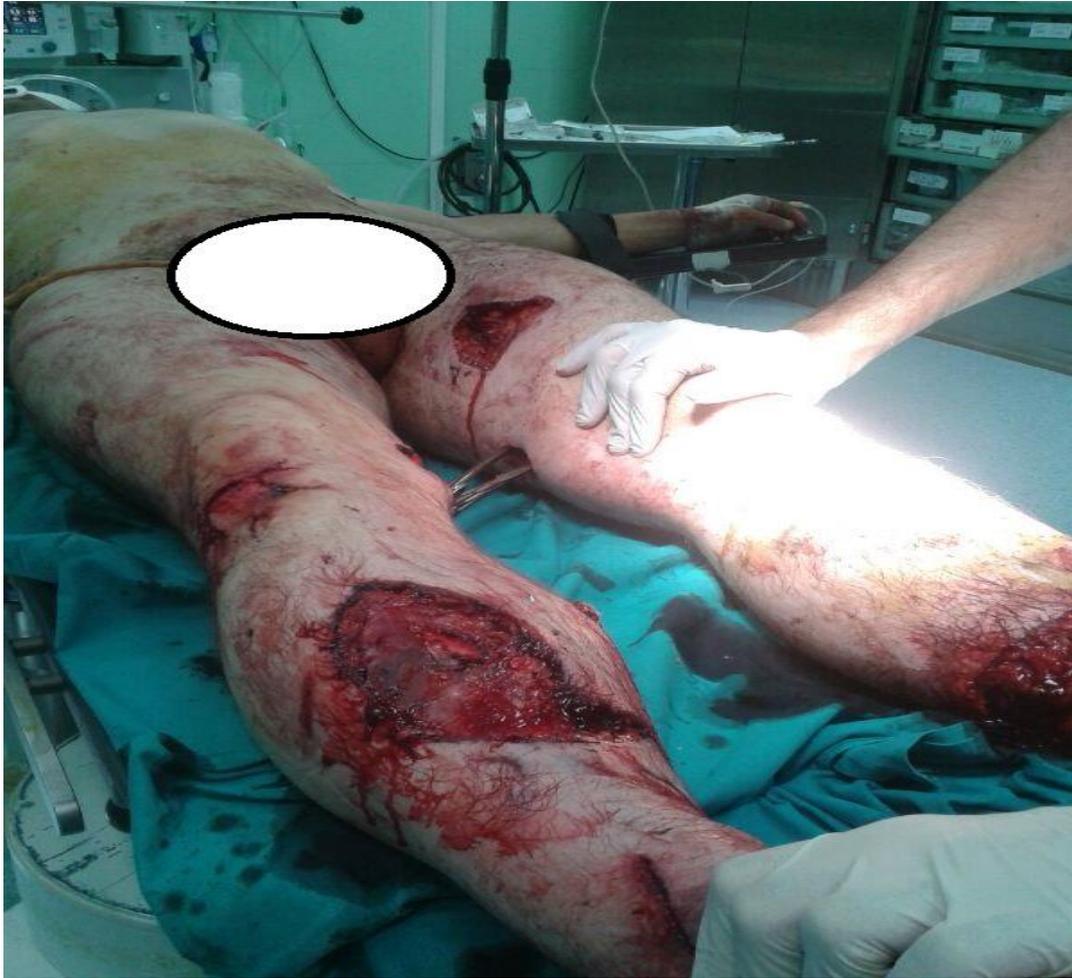

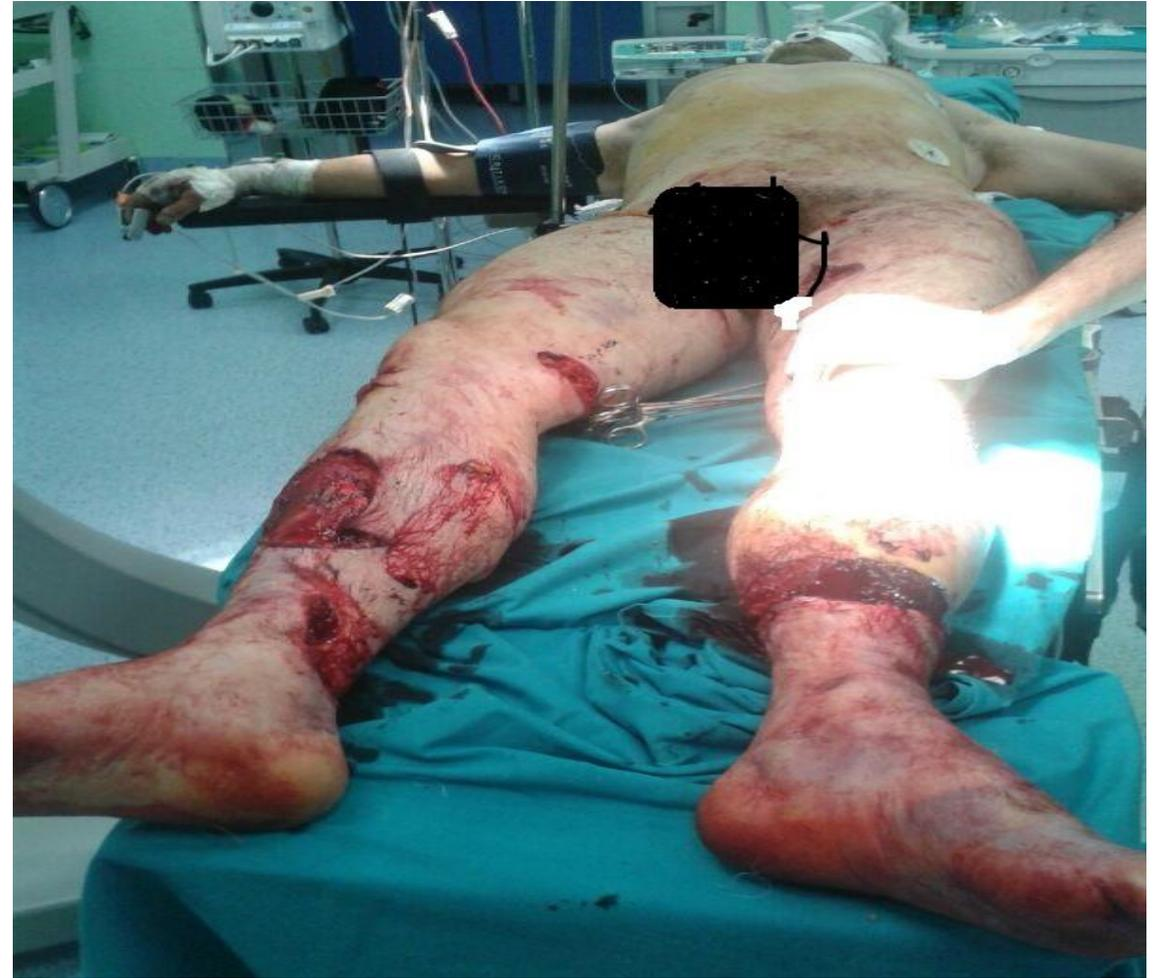

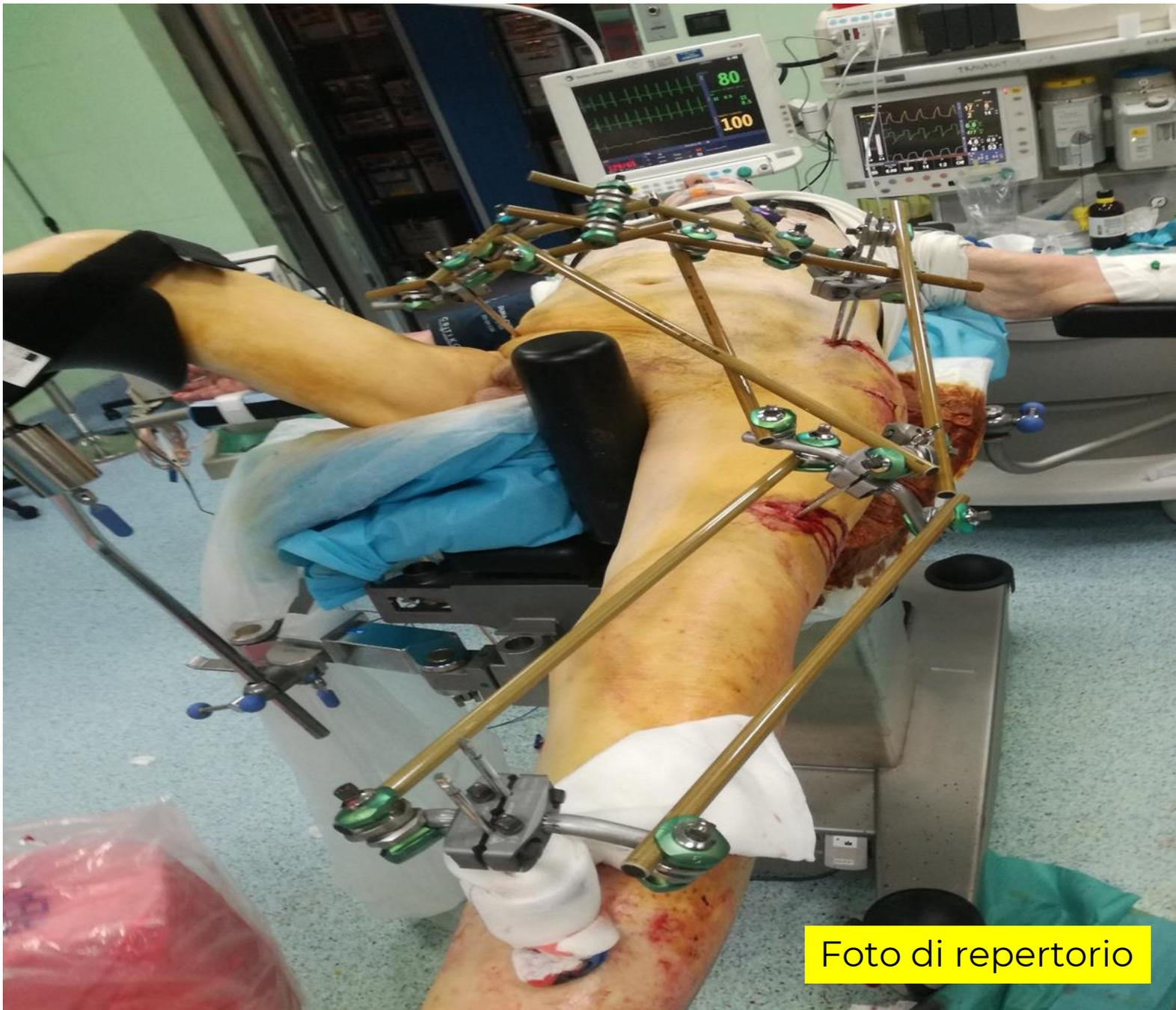

Foto di repertorio

PERCORSO POST INTERVENTO



ORE **22.15**... TRASFERIMENTO IN
ELISOCCORSO PRESSO
L'ARNAS CIVICO DI PALERMO, PER
TRATTAMENTO
CAMERA IPERBARICA E CHIRURGIA
PLASTICA



CONCLUSIONI





UN RINGRAZIAMENTO PARTICOLARE AI VV.FF DI AGRIGENTO E CALTANISSETTA, PER LA PROFICUA COLLABORAZIONE. **GRAZIE**

La vita è un brivido che
vola via, è tutto un
equilibrio sopra la follia.

(Vasco Rossi)



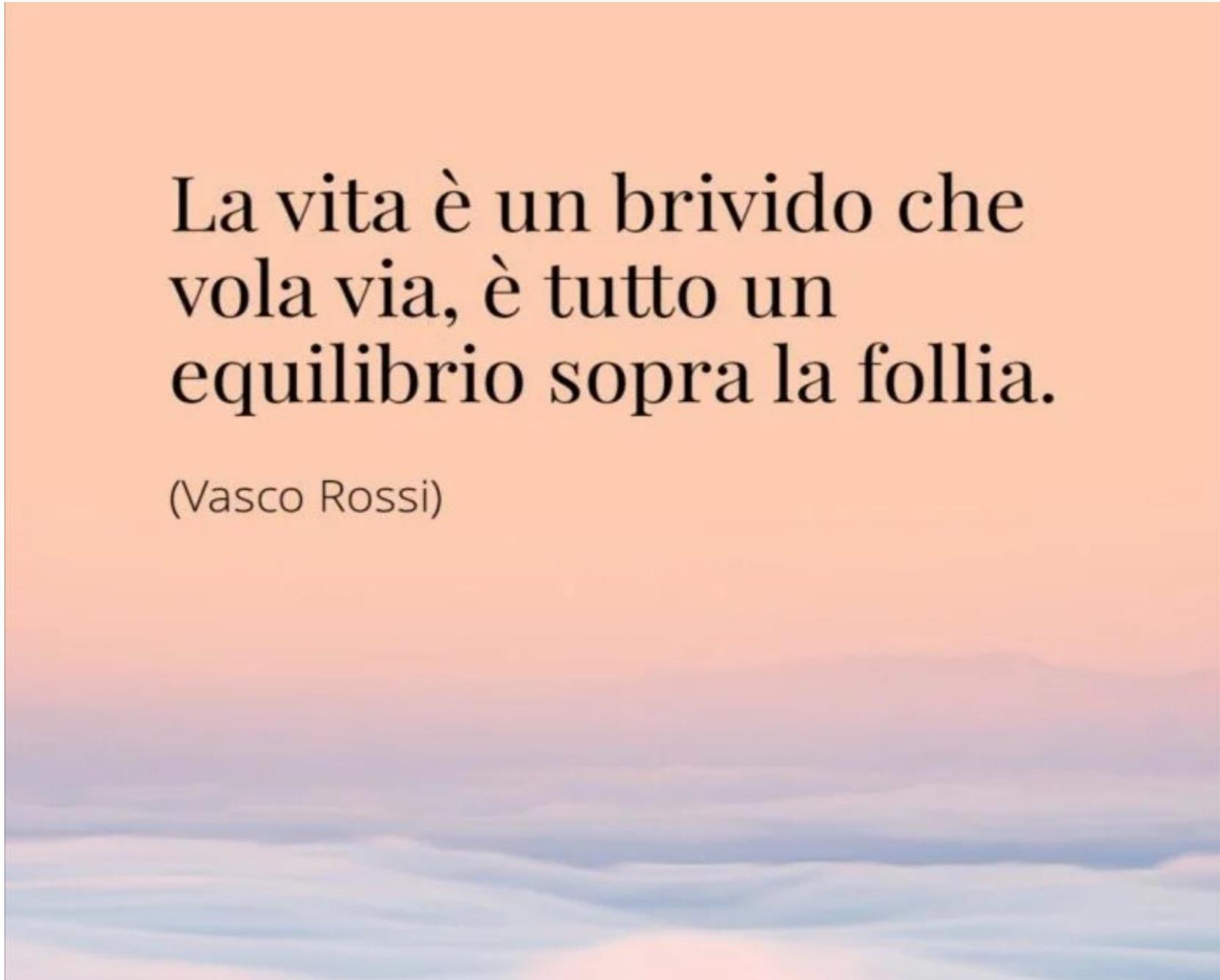

ANALIZZIAMO GLI ERRORI...



...PER NON FARLI MAI PIÙ

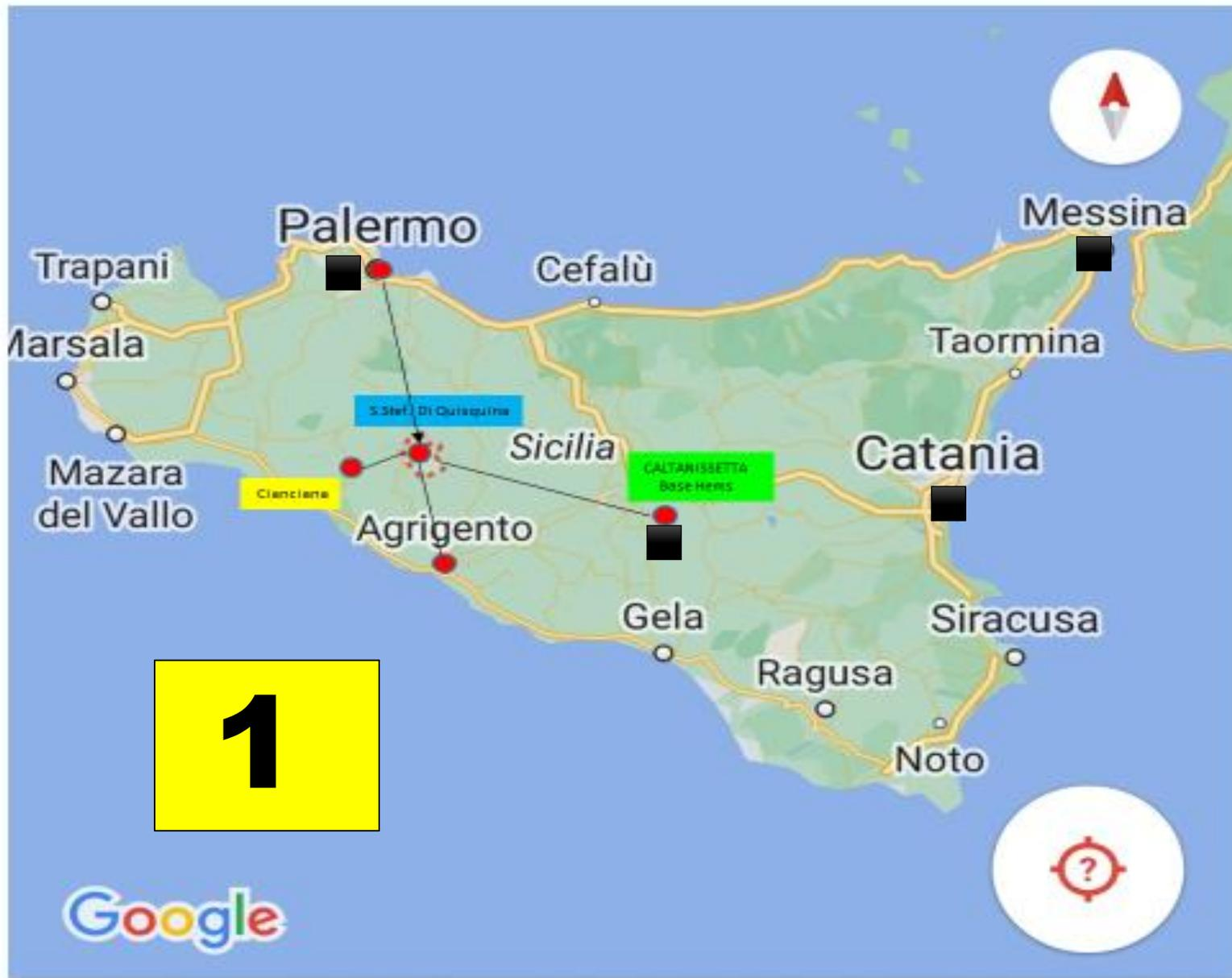

Cianciana → S.Stefano di Quisquina
12,67 Km 7,87 min.

Caltanissetta → S.Stefano di Quisquina
52,20 Km 32,43 min.

Agrigento → S.Stefano di Quisquina
35,63 Km 22,14 min.

Palermo → S.Stefano di Quisquina
56,47 Km 35,09 min.



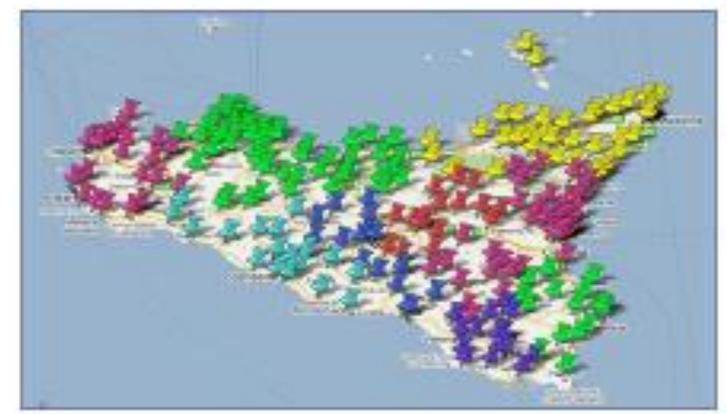

2

QUADRO CLINICO E AZIONE

- Terapia Infusionale - fisiologica 500 ml, Idrocortisone 2000 mg, Tramadolo 100mg, Midazolam 5 mg

3



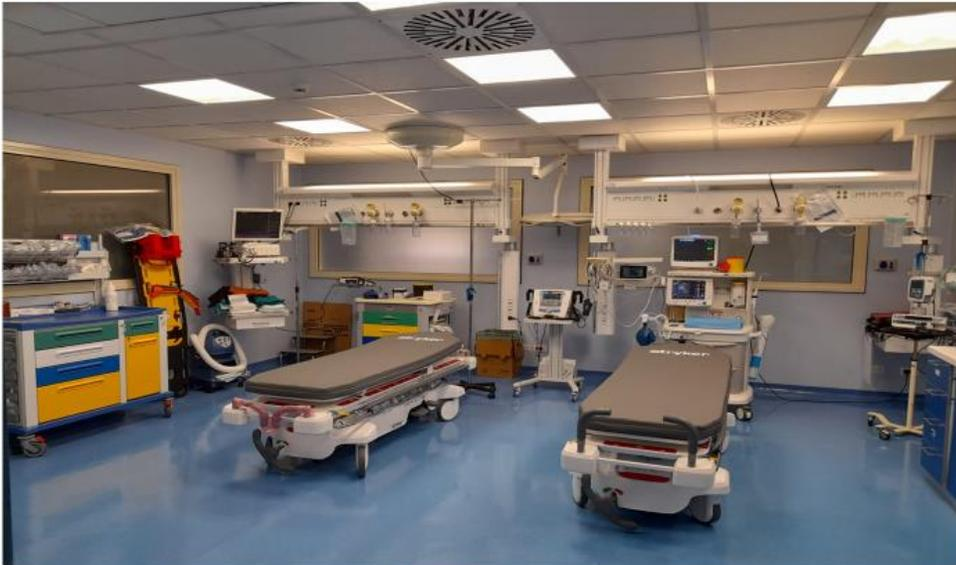

4



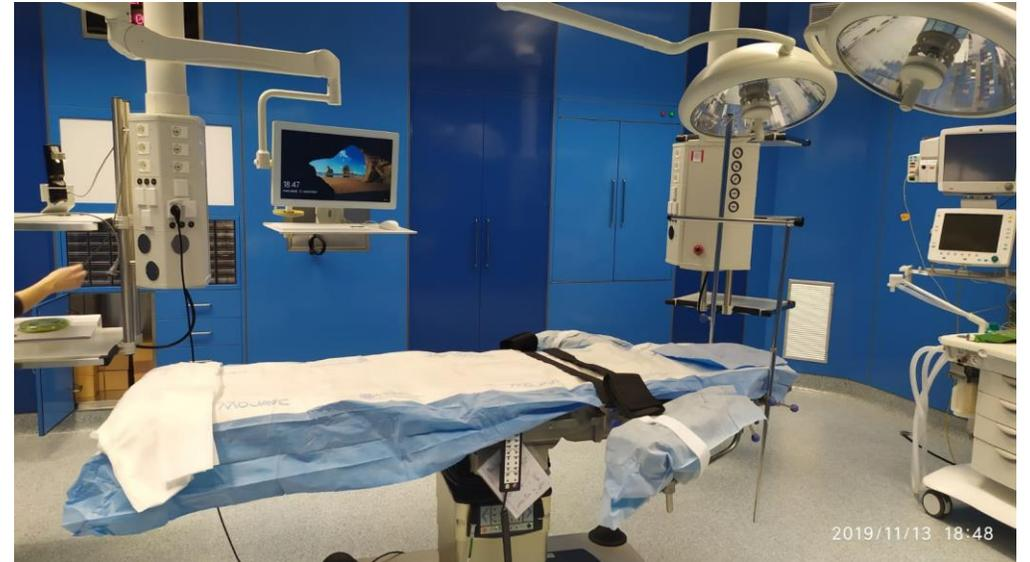

5

ORE **22.15**... TRASFERIMENTO IN ELISOCORSO
PRESSO
L'ARNAS CIVICO DI PALERMO, PER TRATTAMENTO
CAMERA IPERBARICA E CHIRURGIA PLASTICA



GRAZIE PER
L'ATTENZIONE



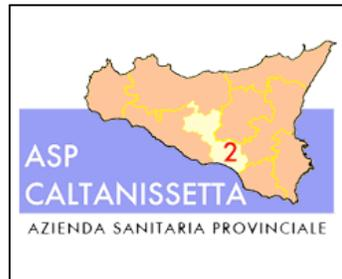

dr. Inf.re Salvatore Macaluso
Presidente A.S.S.I.E.U

